

חלתית



צומת הגידים



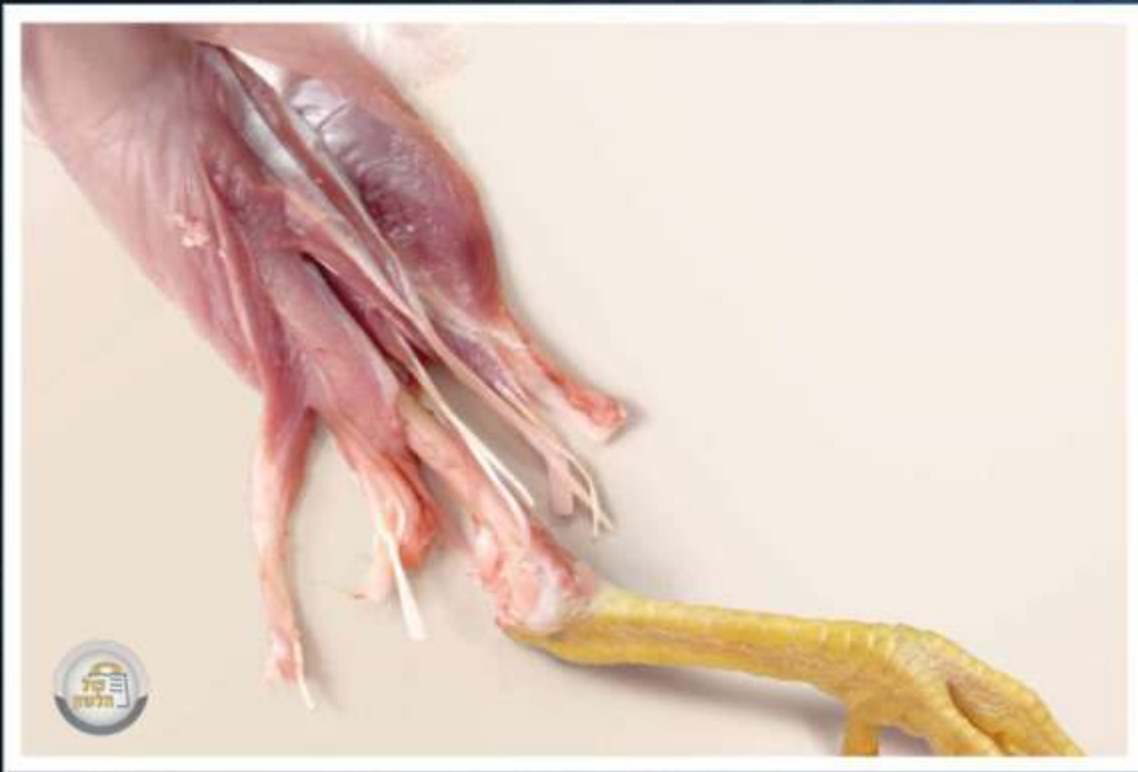

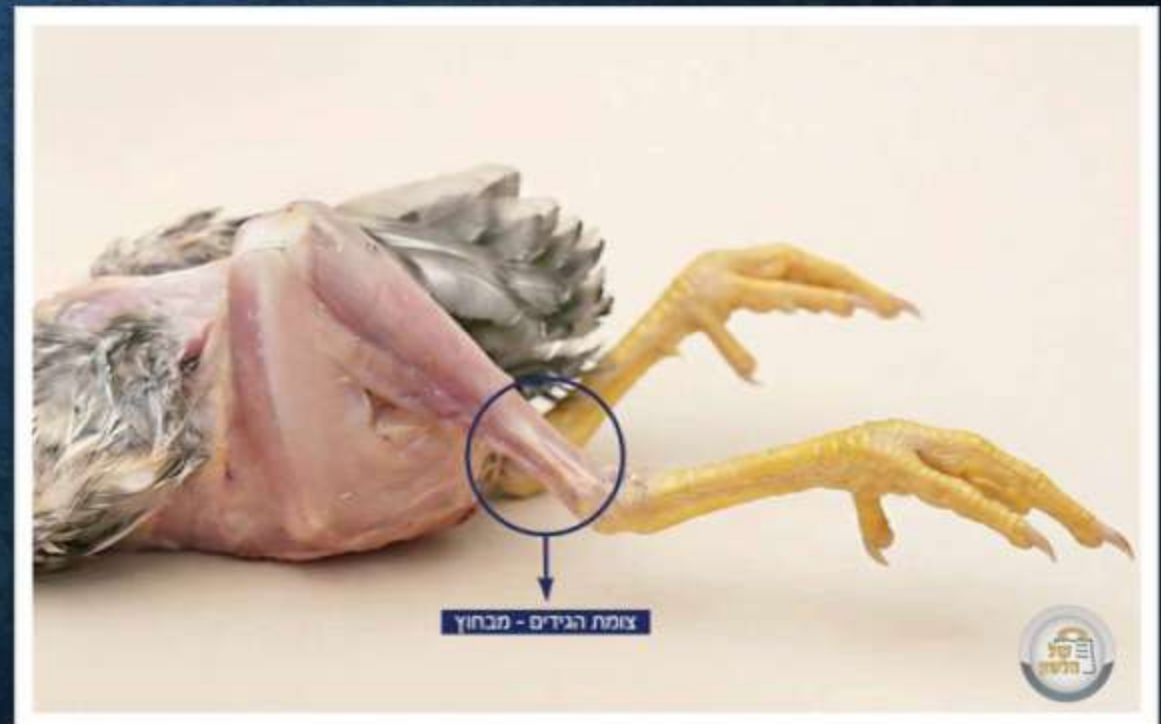

צומת הגידים











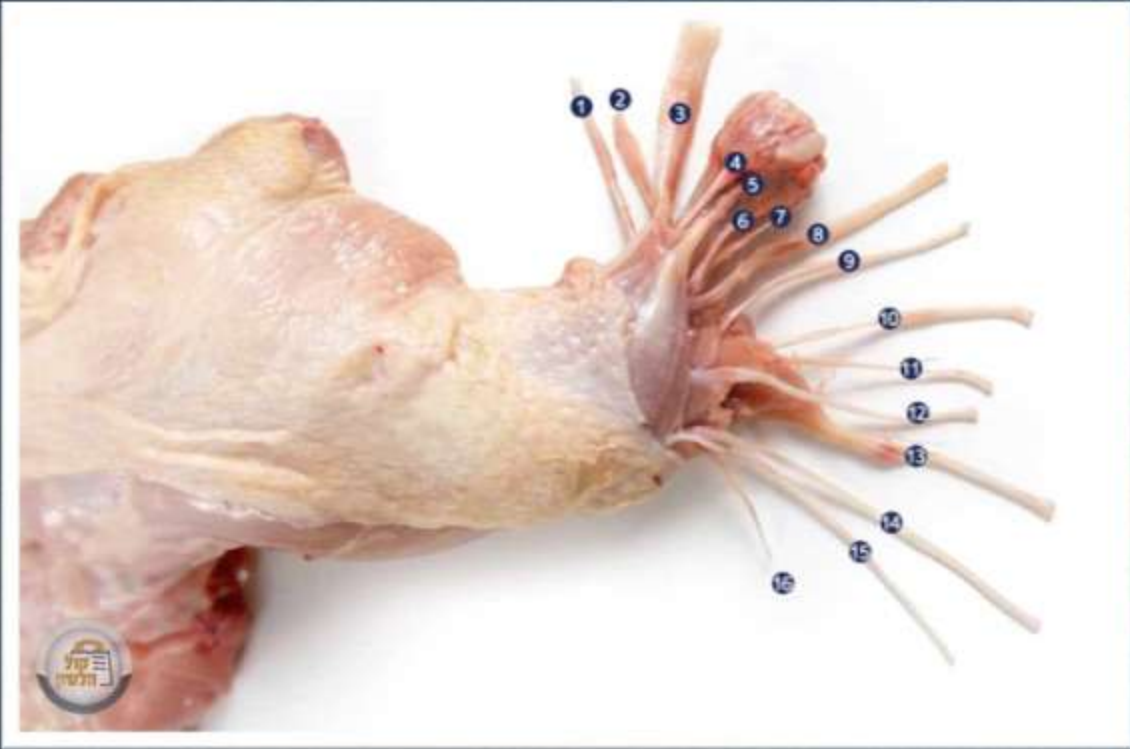

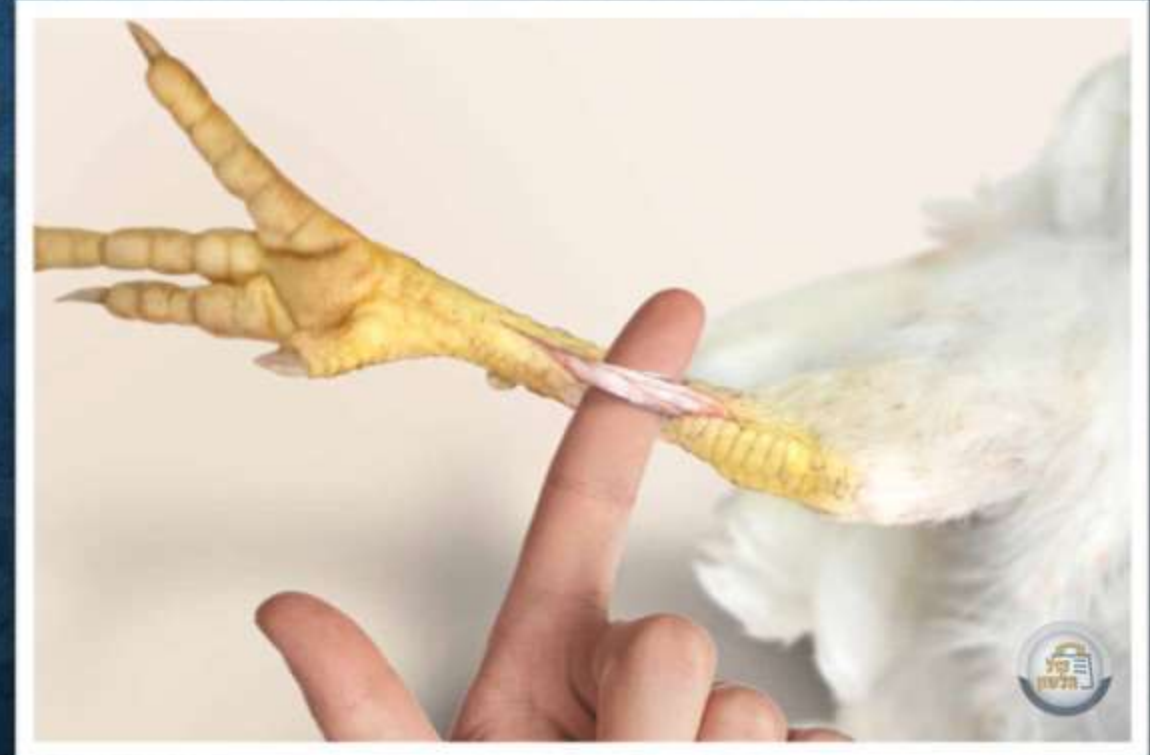

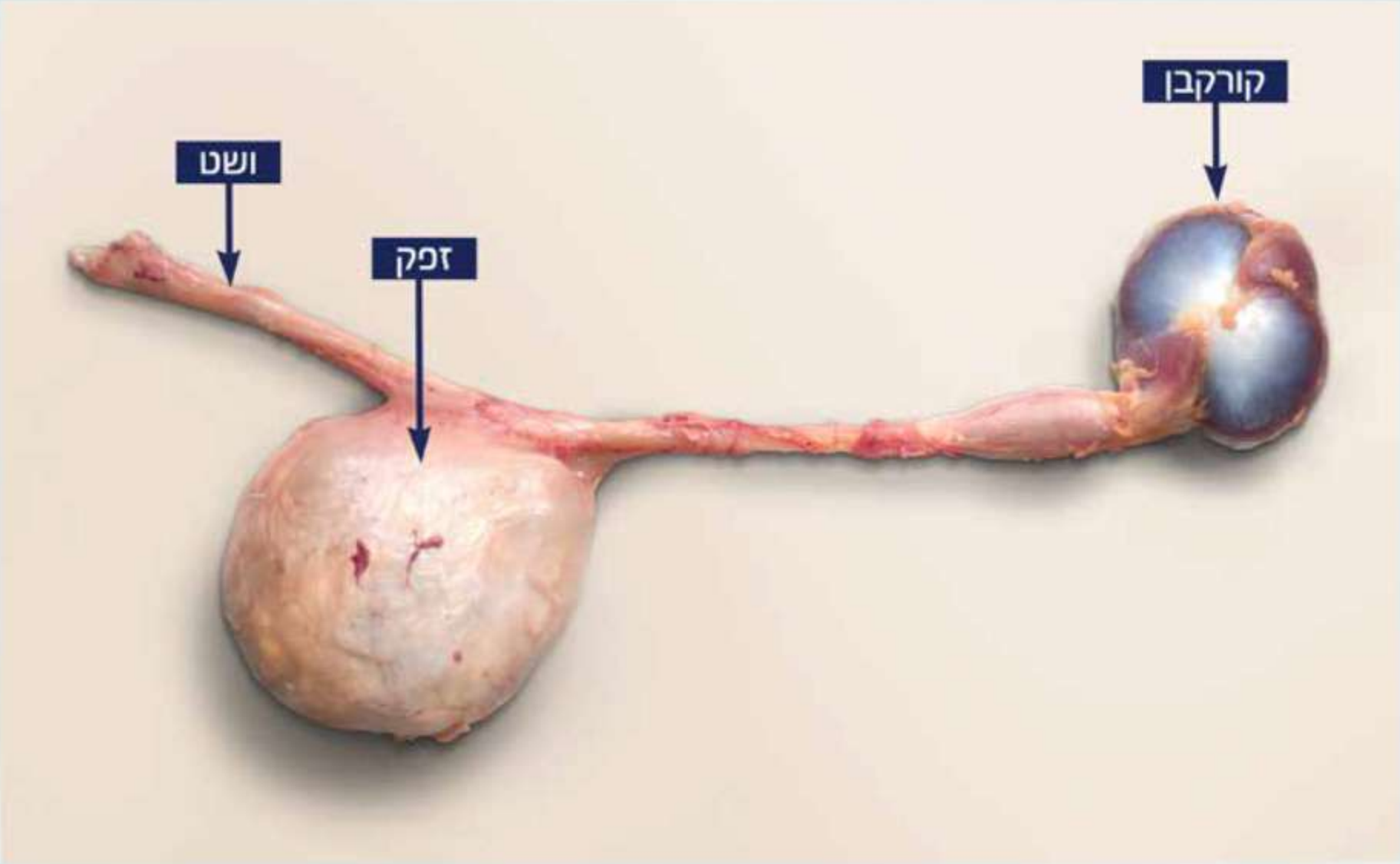

MERCAT DAF YOMI
IN MEMORY OF
DORA & SHLOMO HINGMAN

מרכז דף היומי
לחיל דשמו
טובה ויהי אהוד

GY
מרכז דף חוסד

כניסה
רק לחיות
טהורות

לשיטת הרין
לשיטת רש"י
אצבע יתירה







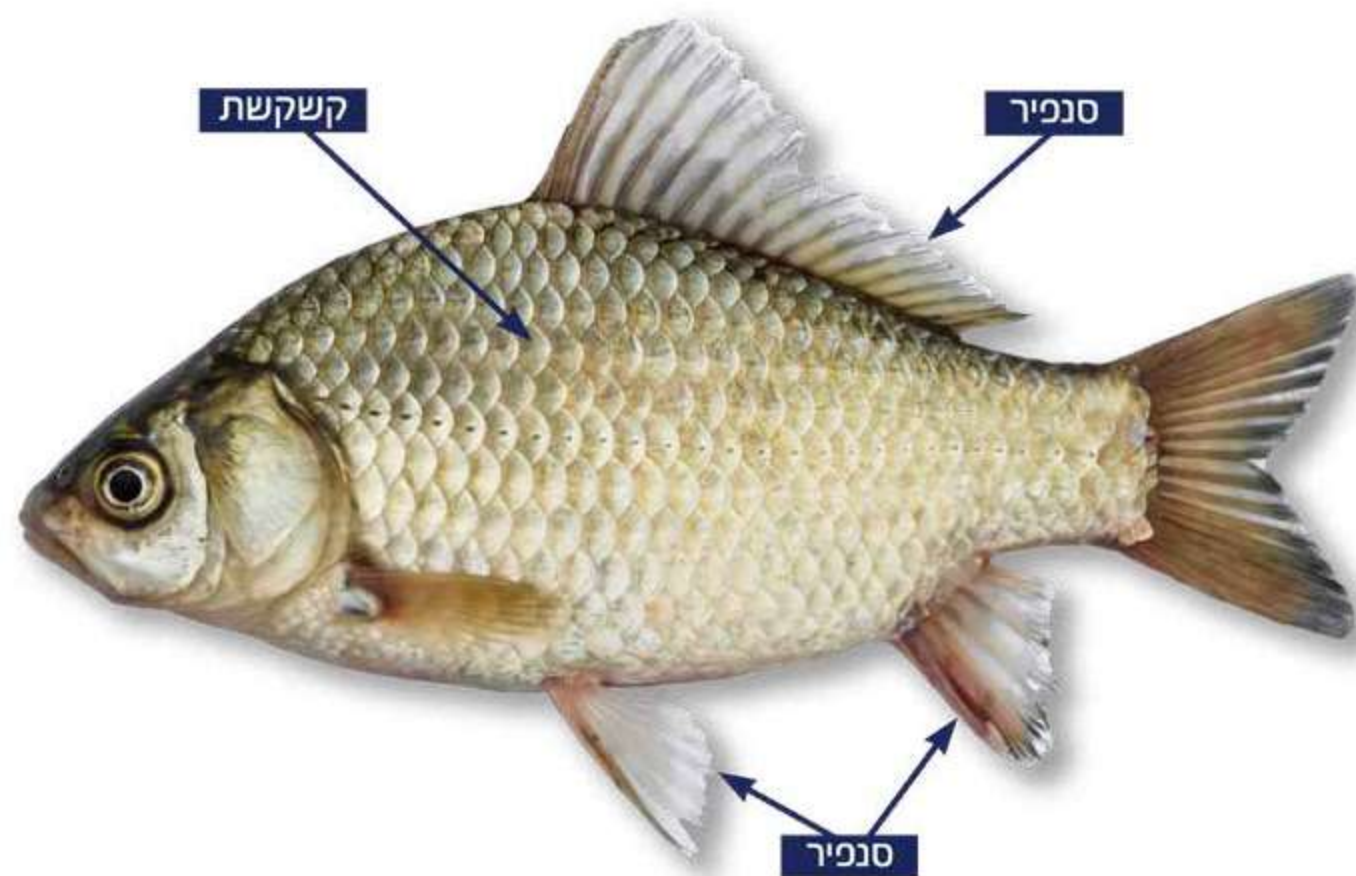

DIGESTIVE PATH OF A KOSHER ANIMAL

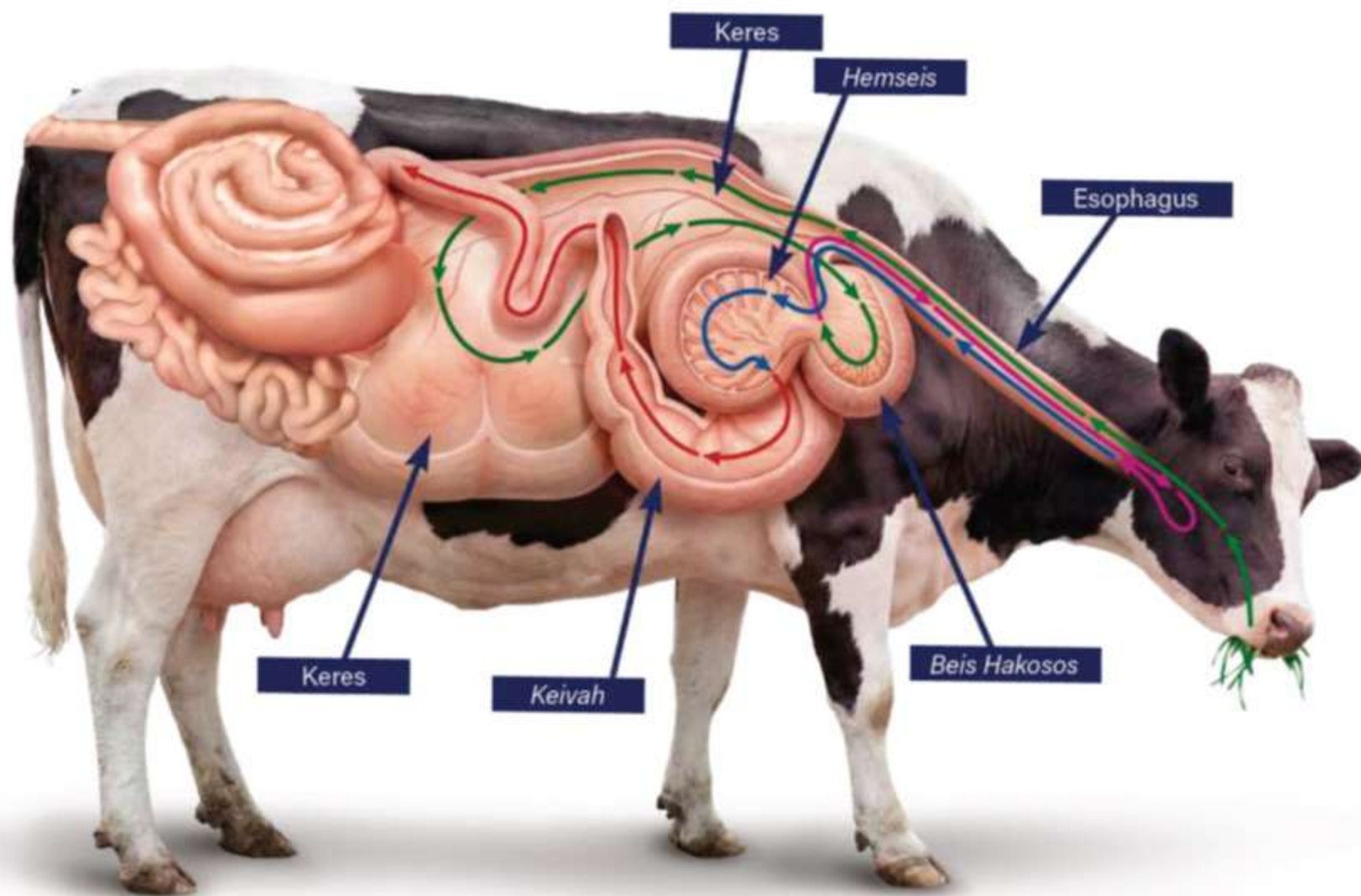

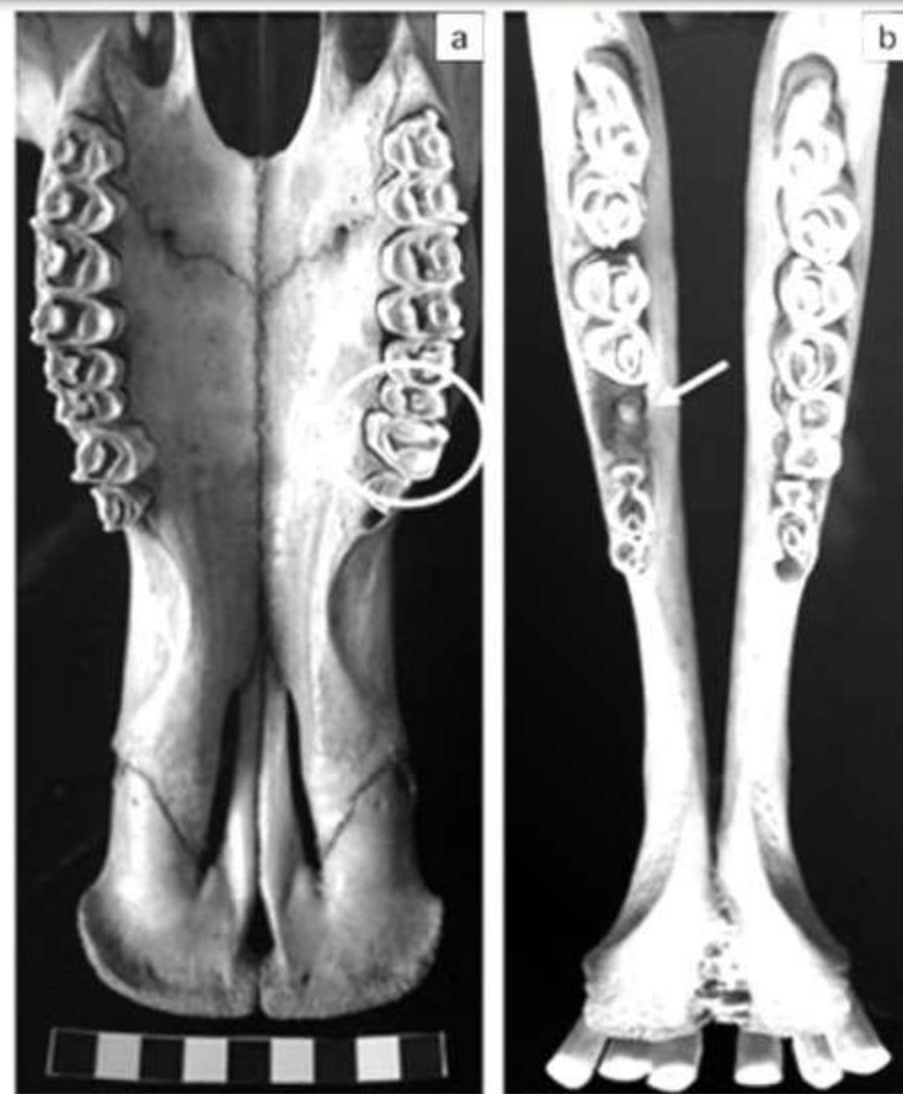

FIGURE 1

Dental anomalies (indicated by a circle and arrow) in wildebeest hybrid *Connochaetes taurinus* x *C. gnou*) from South Africa: a) a rotated maxillary premolar on specimen number NMB12034 and b) an atypical premolar root on specimen number NMB12040.













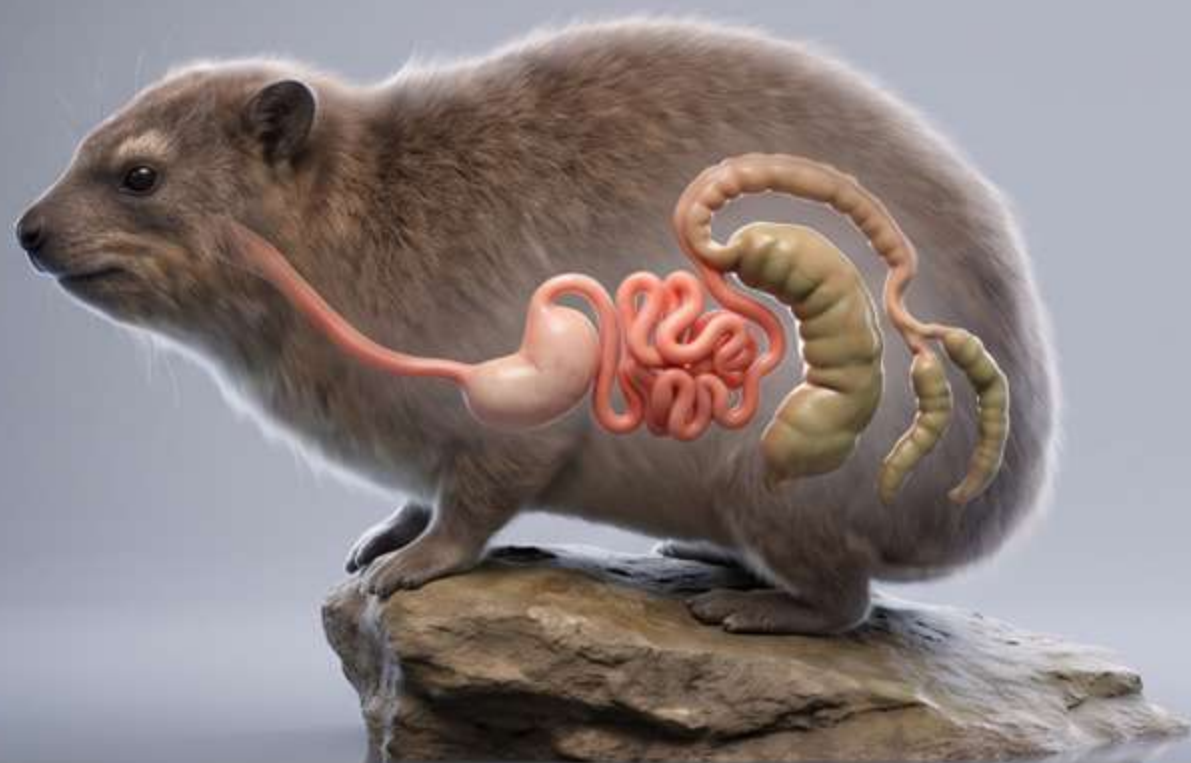

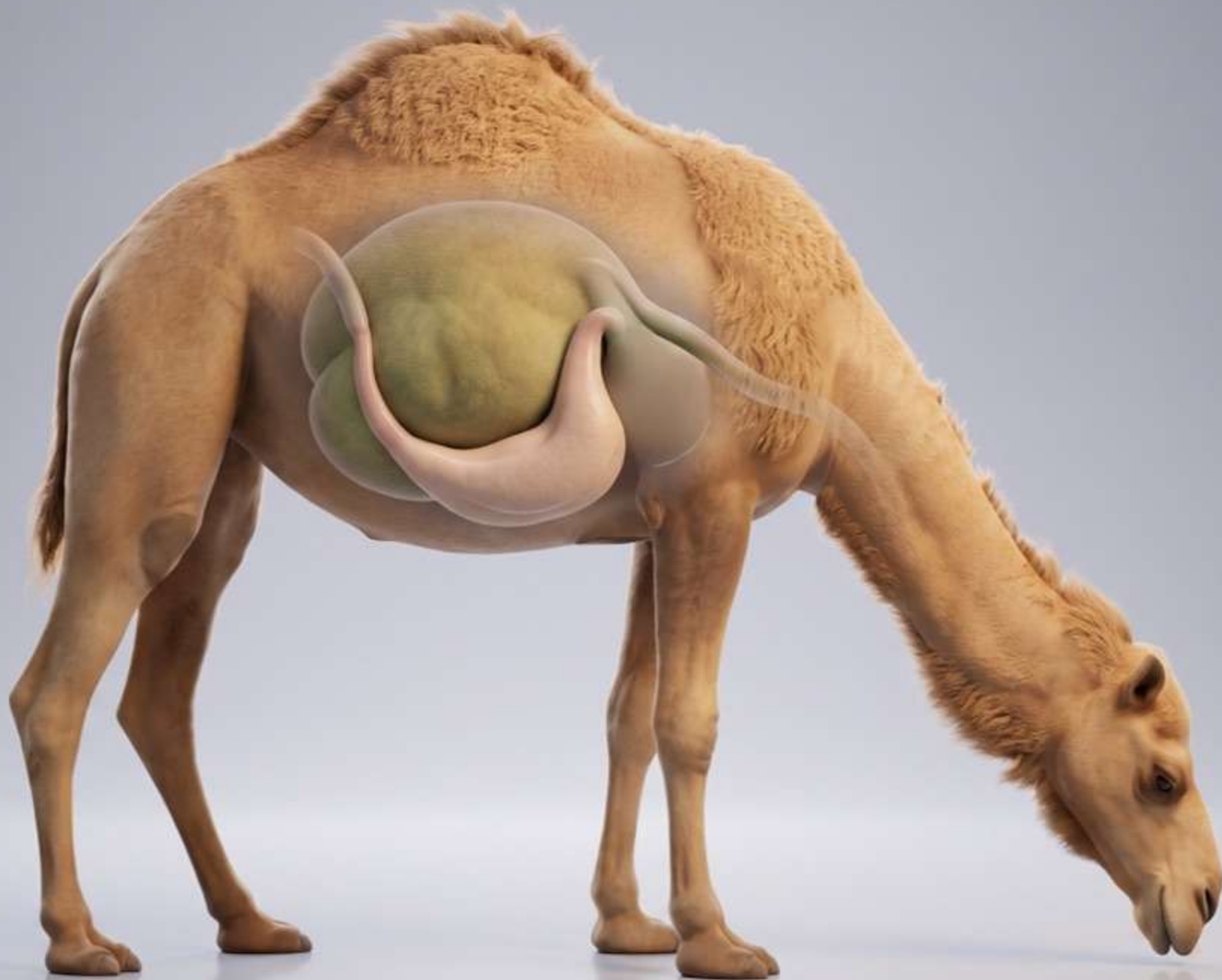

גמל, ניבי אית ליה

























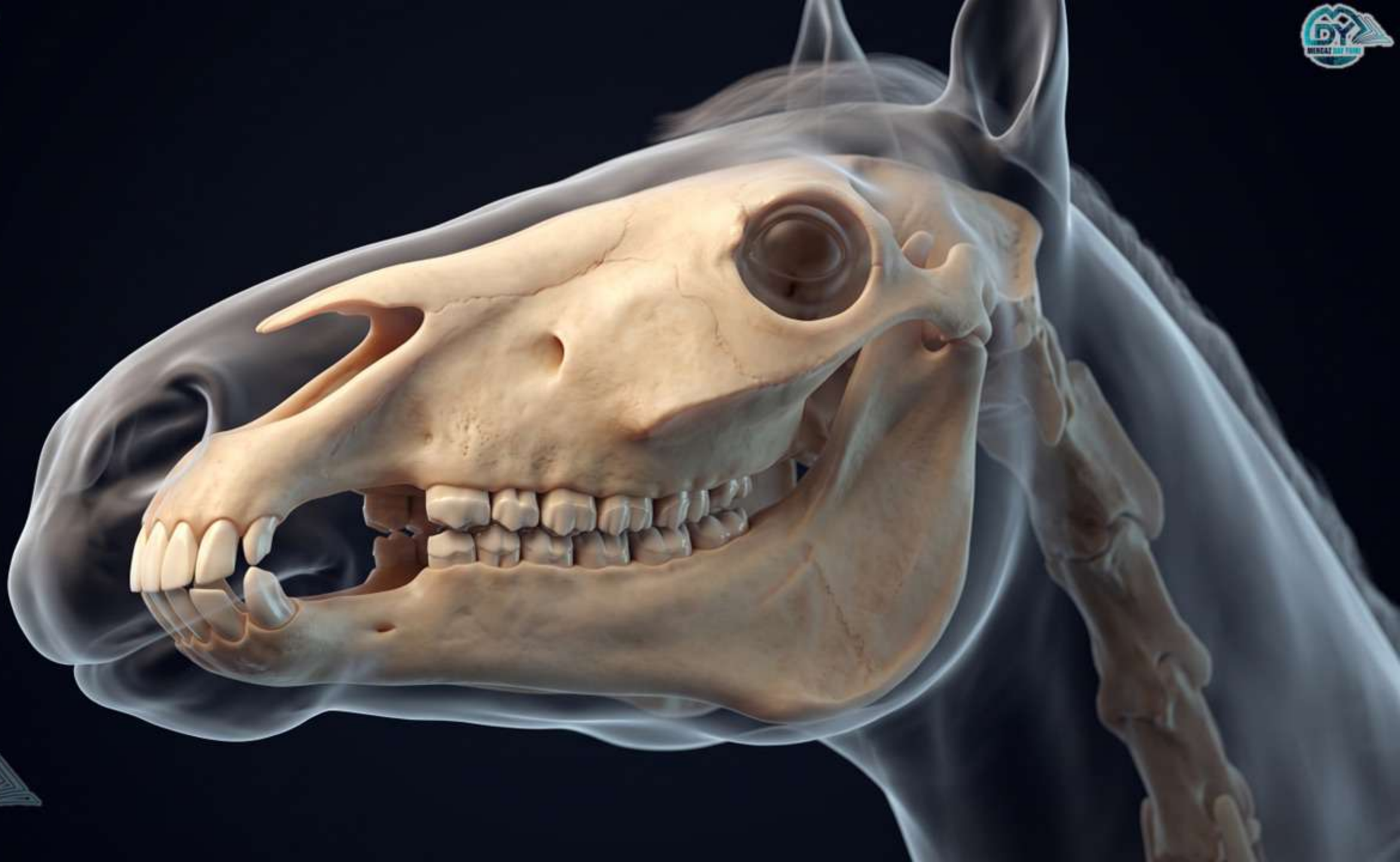

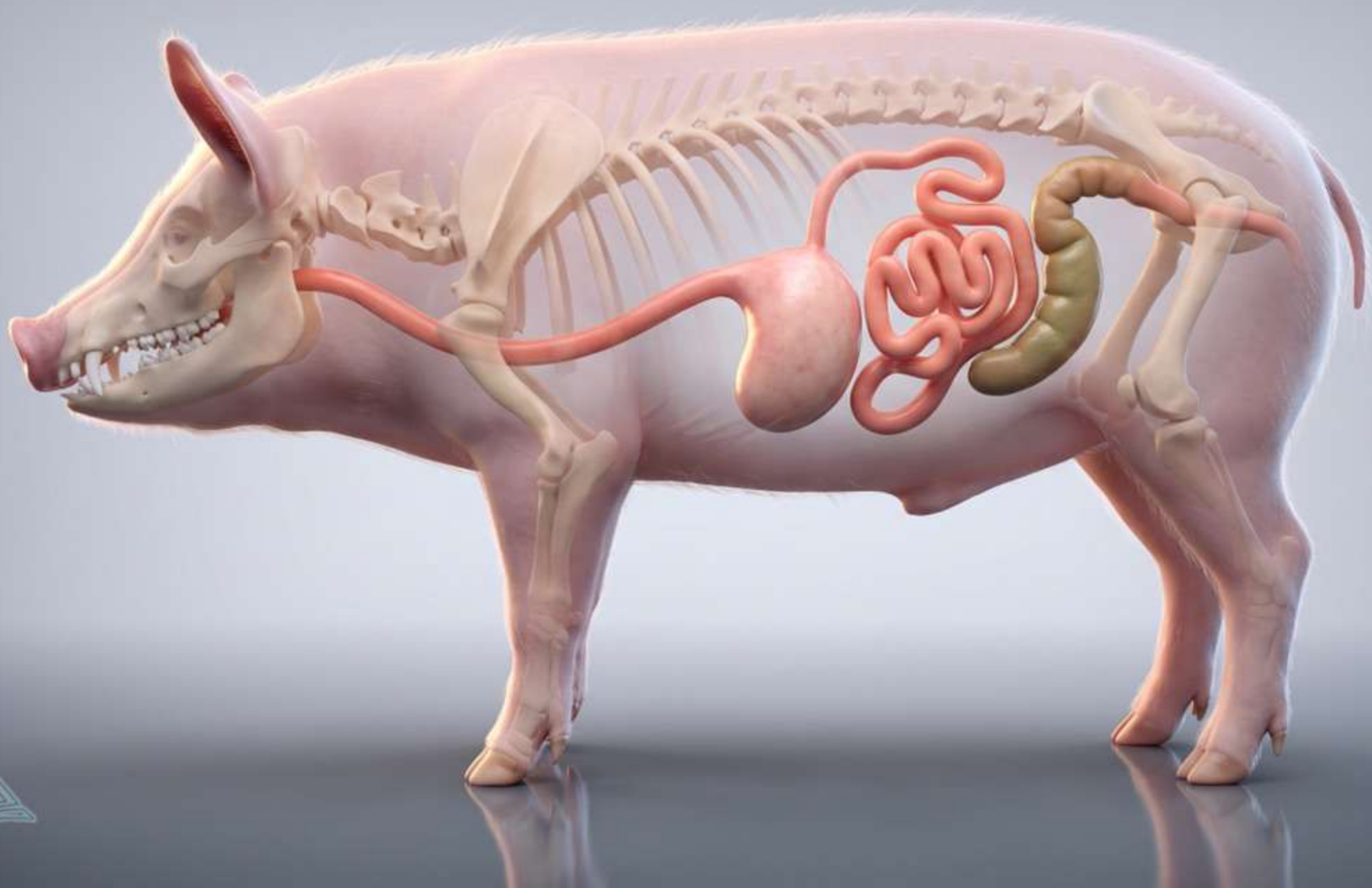

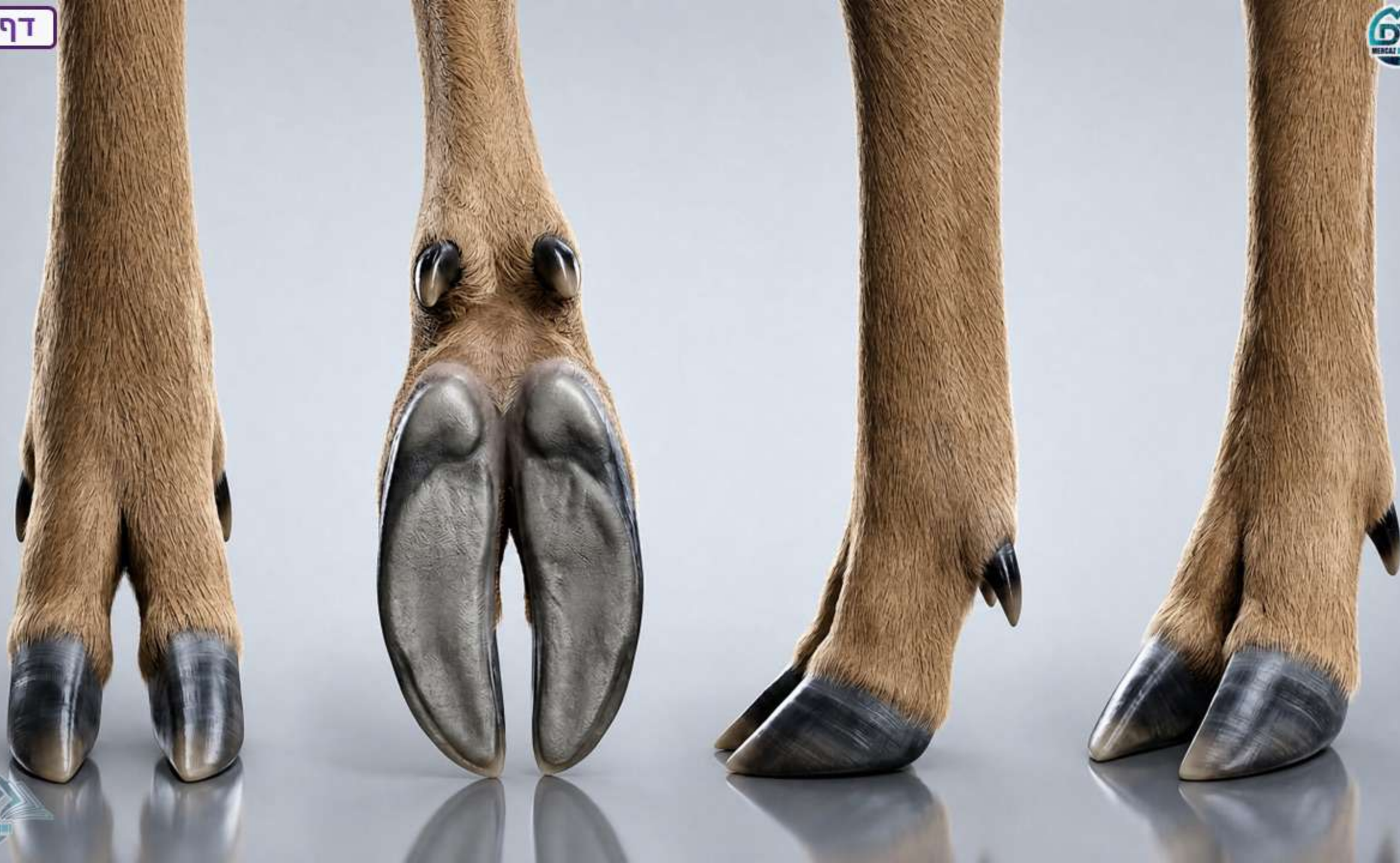

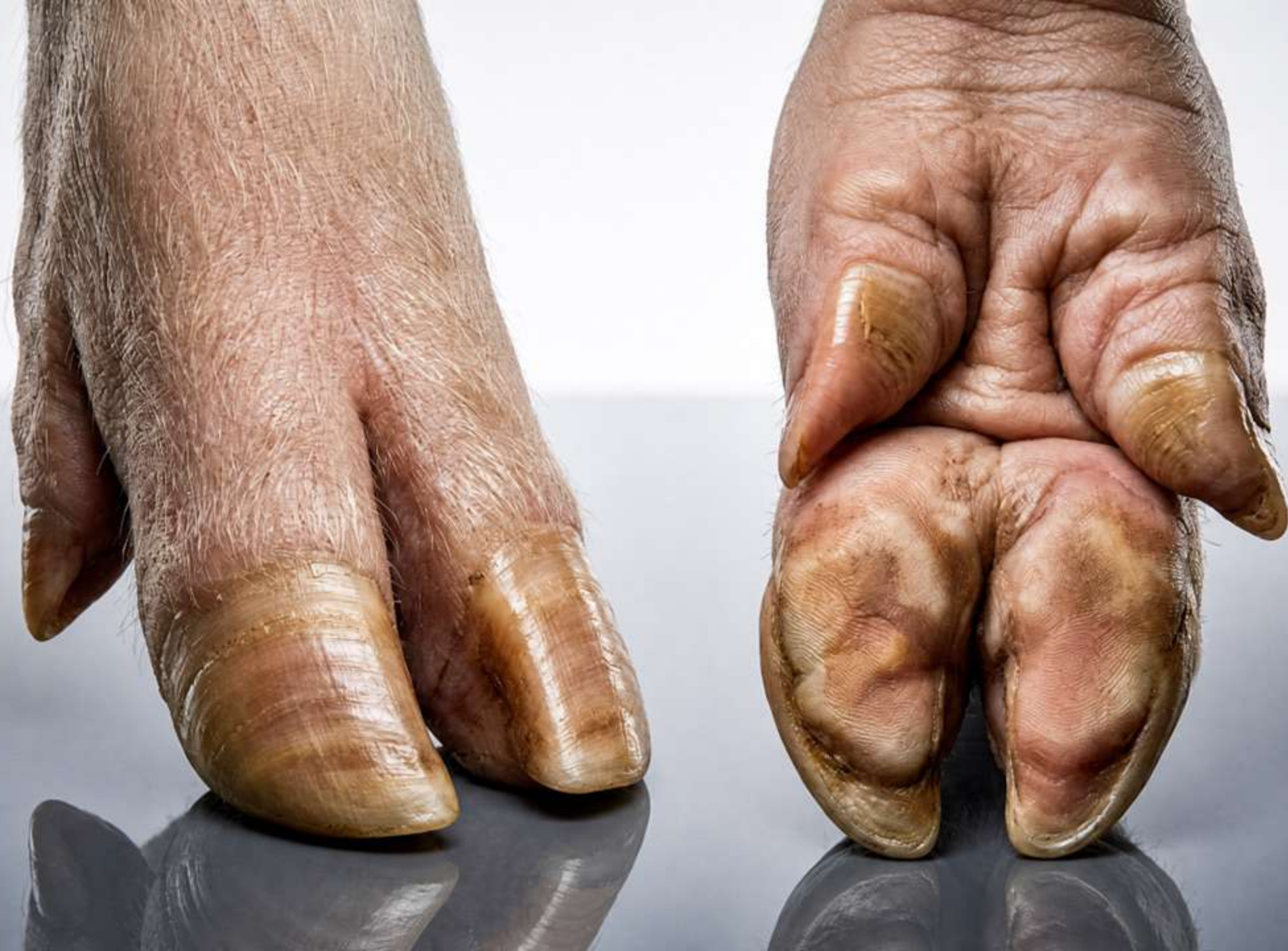

קרניים = סימן מובהק



טלפיים בלבד – לא מספיק

● לדעת רבי דוסא: קרניים בלבד מספיקות

● קרניים + טלפיים → חלב מותר











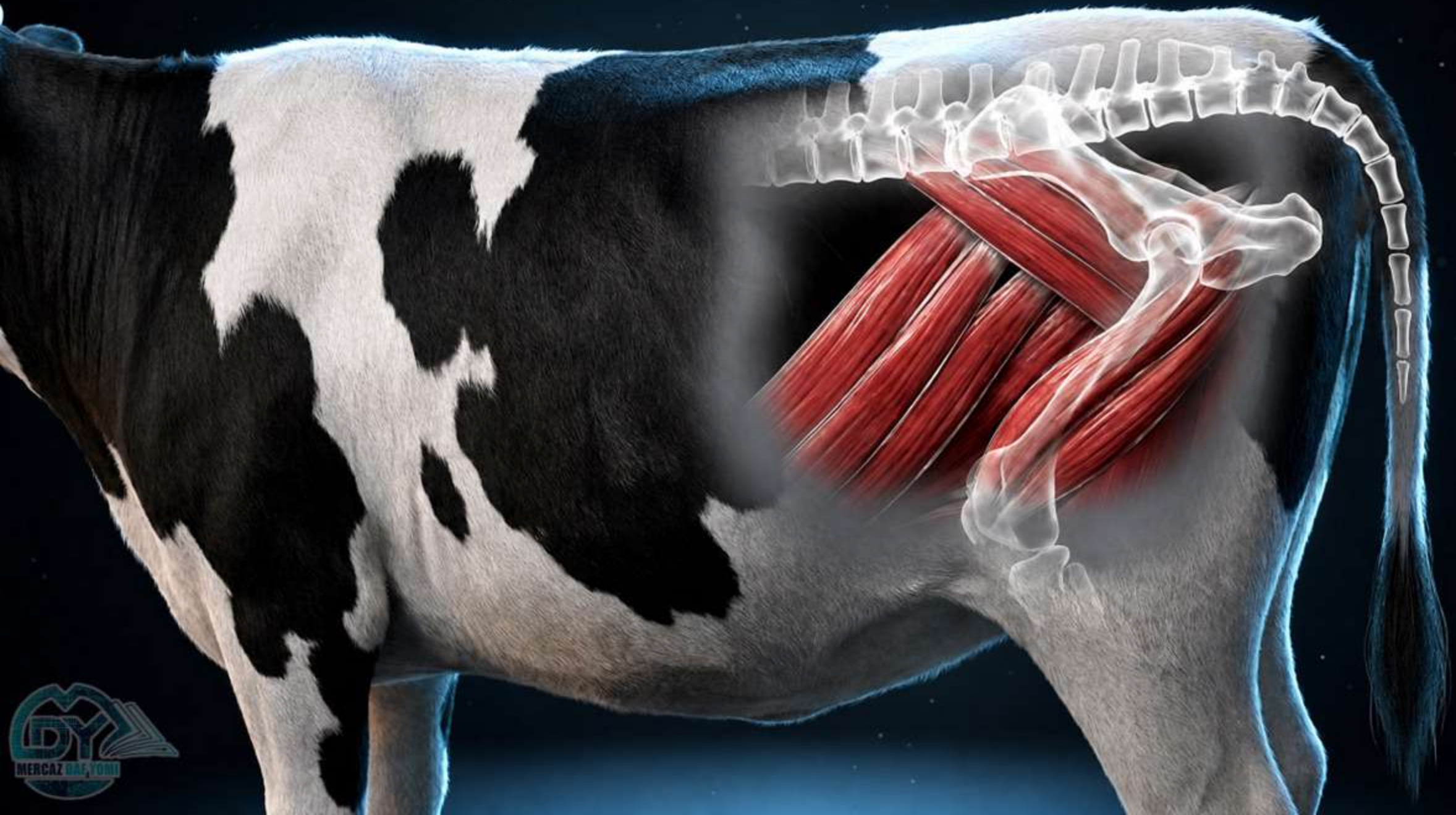

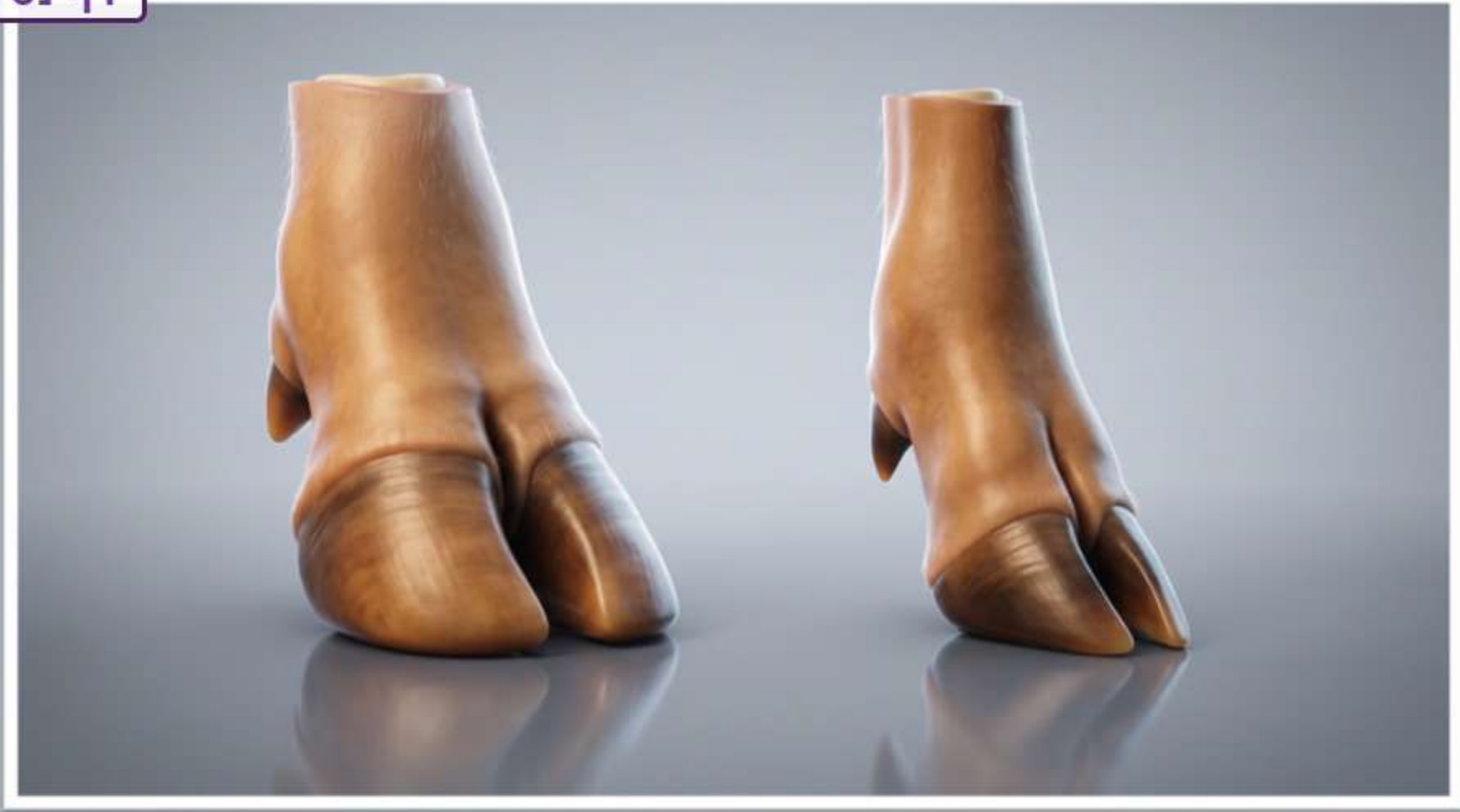

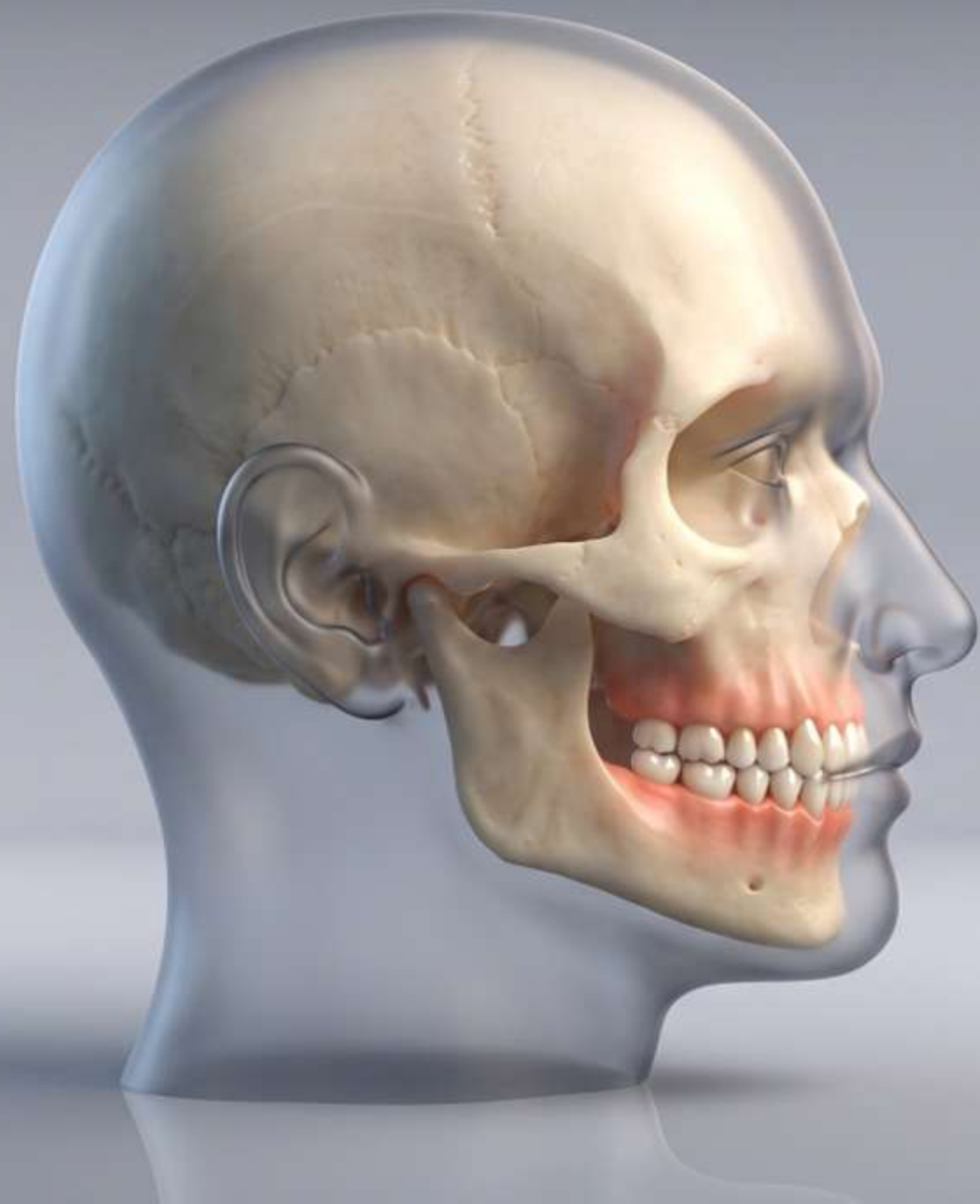

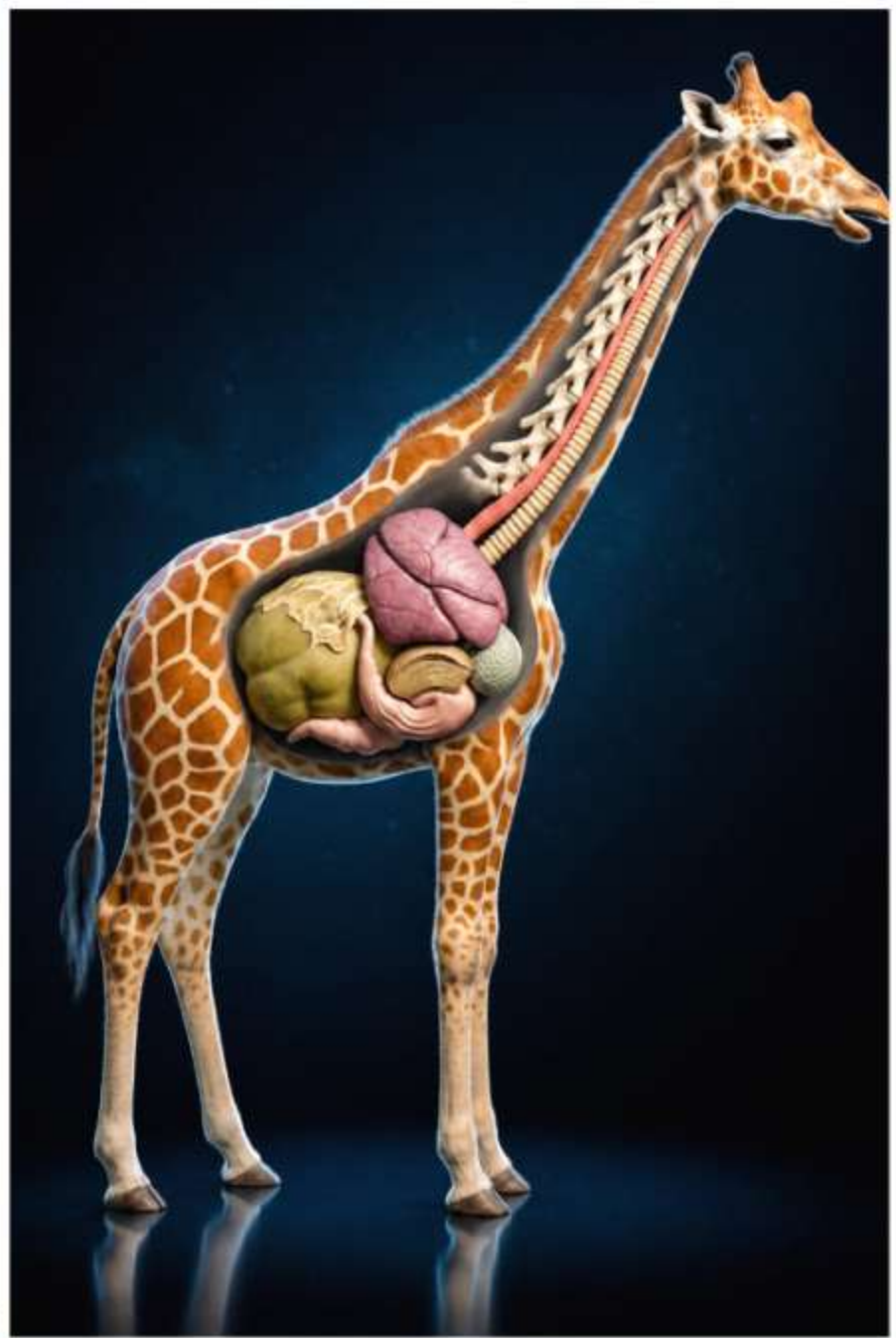

WALLUGA



HOTEL